

Baastrupův syndrom

Baastrupův syndrom je degenerativní proces páteře charakterizovaný těsným přiblížením sousedících trnových výběžků. Typickým příznakem je bolest lokalizovaná v bederní páteři, a to nejčastěji v oblasti obratlů L4–L5. Bolest se zhoršuje při extenzi, k úlevě dochází ve flekčním postavení. Onemocnění je také známo pod názvem *Kissing spine*, protože vzájemný kontakt trnových výběžků obratlových těl vypadá, jako by se líbaly.

Pacienti mají obvykle výraznou lordózu, dochází také ke sklerotizaci styčných plošek na *procesus spinosus*. K diagnostice využíváme klinický obraz a zobrazovací metody (RTG a CT).

Léčba

- RHB, vzácně resekce processus spinosi vertebrae.
- Analgetika, nesteroidní antiflogistika.

Odkazy

Použitá literatura

- SEIDL, Zdeněk a Jiří OBENBERGER. *Neurologie pro studium i praxi*. 2. vydání. Praha : Grada Publishing, 2004. ISBN 80-247-0623-7.
- FILIPPIADIS, Dimitros, Argyro MAZIOTI a S. ARGENTOS. Baastrup's disease (kissing spines syndrome): a pictorial review. *Insights Imaging* [online]. 2015, roč. 6, vol. 1, s. 123-128, dostupné také z <<https://www.ncbi.nlm.nih.gov/pmc/articles/PMC4330238/>>. DOI: 10.1007/s13244-014-0376-7 (<http://dx.doi.org/10.1007%2Fs13244-014-0376-7>).

Související články

- Bolesti zad, kořenové syndromy na dolních končetinách/PGS
- Low back pain

Baastrupův syndrom

Baastrup's sign, Kissing spine



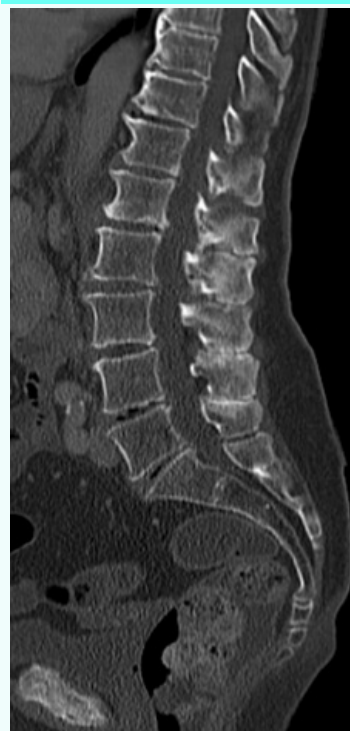

Baastrupův syndrom, sagitální snímek na CT

Patogeneze chronické dráždění
procesus spinosus

Klasifikace a odkazy

MKN M48.2 (<https://mkn10.uzis.cz/prohlizec/M48.2>)