

Fibrom

Fibrom je nejčastějším **benigním mesenchymálním nádorem** měkkých tkání dutiny ústní.

Popis

- Bývá přisedlý, nad povrch se vyklenující, někdy také stopkatý.
- Je malý, většinou do 2 cm.
- Mikroskopicky je velmi podobný pozánětlivé fibromatózní hyperplázii.
- Fibrom může vzniknout i na podkladě dráždění, pak jej nazýváme **epulis fibromatóza**.



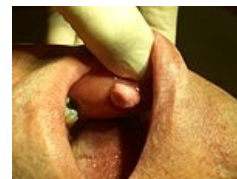

Fibrom v ústní dutině

Výskyt

- Vyskytuje se na tvářové sliznici, jazyku, ve vestibulu, na rtech, patře, dásních.



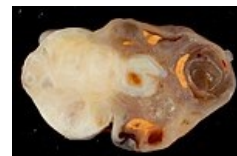

Fibrom ovaria

Odkazy

Související články

- Nádory mezenchymové

Použitá literatura

- LIŠKA, Karel. *orofaciální patologie*. 1. vydání. 1983.



Článek neobsahuje vše, co by měl.

Můžete se přidat k jeho autorům (<https://www.wikiskripta.eu/index.php?title=Fibrom&action=history>) a jej.

O vhodných změnách se lze poradit v diskusi.