

# Furunkl



Abscedující hnisavý zánět vlasového folikulu anebo kožních žlázek, který vyvolává nekrózu epitelu a šíří se do okolí. Hnis se se zbytky nekrotické tkáně provalí ztenčeným epidermálním krytem navenek.

## Odkazy

### Související články

- Karbunkl
- Impetigo
- Panaricium
- Pyodermie

### Zdroj

- POVÝŠIL, Ctibor a Ivo ŠTEINER. *Obecná patologie*. 1. vydání. Praha : Galén, c2011. ISBN 978-80-7262-773-8.



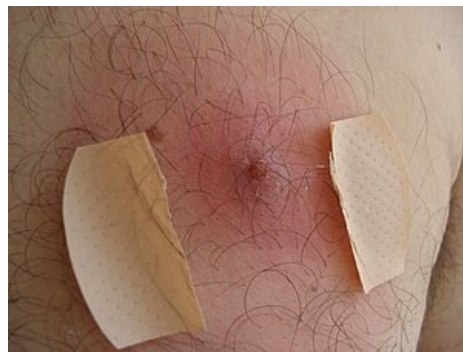

Furunkl