

Hypercementóza



Hypercementóza je difúzní nebo lokalizované *ztluštění cementové vrstvy* kořene zubu. Vzniká v důsledku periapikálního zánětu nebo silného okluzálního zatížení. Může značně ztížit extrakci daného zubu.

Odkazy

Související články

- Cementum

Použitá literatura

- STEJSKALOVÁ, Jitka, et al. *Konzervační zubní lékařství*. 2. vydání. Praha : Galén, 2008. ISBN 978-80-7262-540-6.



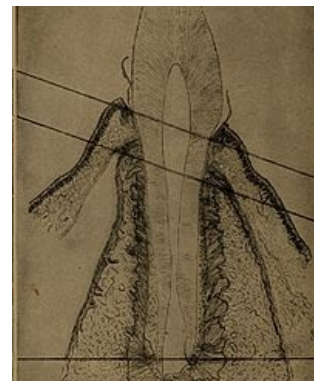

Cement na průřezu zubu