

# Kategorie:Topografická anatomie

## Pages in category "Topografická anatomie"

The following 92 pages are in this category, out of 92 total.

### A

- Anulus tendineus communis
- Arcus tendineus musculi solei

### B

- Bursa omentalis
- Béclardův úhel

### C

- Calotův trojúhelník
- Canalis adductorius
- Canalis carpi
- Canalis cubitalis
- Canalis femoralis
- Canalis musculofibularis
- Canalis obturatorius
- Canalis pronatorius
- Canalis pudendalis
- Chopartův kloub
- Corona mortis

### D

- Douglasův prostor
- Dutina nosní

### F

- Fissura scalenorum
- Foramen humerotricipitale
- Foramen infrapiriforme
- Foramen ischiadicum majus
- Foramen ischiadicum minus
- Foramen omentale
- Foramen omotricipitale
- Foramen suprapiriforme
- Fossa axillaris
- Fossa cubitalis
- Fossa iliopectinea
- Fossa infratemporalis
- Fossa ischioanal
- Fossa pterygopalatina
- Fossa supraclavicularis minor
- Fossa temporalis
- Foveola radialis

### G

- Guiotův prostor
- Guyonův kanál

### H

- Hiatus adductorius
- Hiatus basilicus
- Hiatus saphenus

### I

- Incisura scapulae

## K

- Kochův trojúhelník

## L

- Lacuna musculorum
- Lacuna vasorum
- Letní pitevna
- Ligamentum hepatoduodenale
- Lisfrankův kloub

## M

- Meatus acusticus internus
- Mediastinum

## O

- Uživatel: Ondra D/Pískoviště
- Orbita

## P

- Paronův prostor
- Provazec semenný

## R

- Regio cervicalis lateralis
- Regio cubitalis
- Regio genus
- Regio scapularis
- Regio sternocleidomastoidea
- Retroperitoneum

## S

- Spatium prestyloideum
- Spatium pterygomandibulare
- Spatium retropharyngeum
- Spatium retrostyloideum
- Styloidní septum
- Sulcus bicipitalis lateralis
- Sulcus bicipitalis medialis
- Syntopie thymu

## T

- Portál: Topografická anatomie
- Topografické útvary HK
- Topografické útvary krku
- Topografické útvary zad
- Topografie břišní stěny
- Trigonum anale
- Trigonum caroticum
- Trigonum cervicale anterius
- Trigonum deltoideopectorale
- Trigonum femorale
- Trigonum inguinale
- Trigonum lumbocostale
- Trigonum musculare
- Trigonum omoclaviculare
- Trigonum scalenovertbrale
- Trigonum sternocostale
- Trigonum submandibulare
- Trigonum submentale
- Trigonum suboccipitale
- Trigonum urogenitale
- Trigonum vesicae
- Tříselný kanál

## V

- Uživatel:Vendy b/Pískoviště

## Ú

- Útvary před mediálním kotníkem
- Útvary za laterálním kotníkem
- Útvary za mediálním kotníkem

## Media in category "Topografická anatomie"

The following 4 files are in this category, out of 4 total.



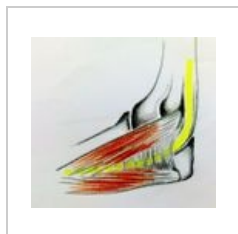

Canaliscubitalis.jpg  
1,019 × 944; 464  
KB



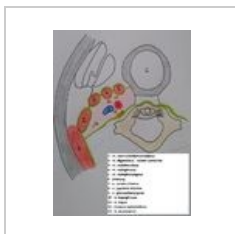

Spatium parapha...  
2,340 × 3,137;  
1.26 MB



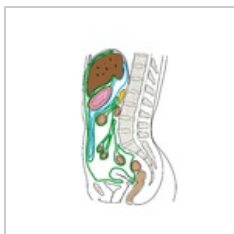

Topografické vzt...  
2,000 × 2,830;  
1.46 MB



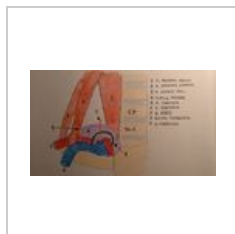

Trigonum scalen...  
4,160 × 2,340; 2.1  
MB