

Petechie



Petechie jsou drobné krevní výronky do kůže velikosti vpichu špendlíku, často se projevují jako mnohočetné tečkování na kůži – purpura. Nevystupují nad povrch kůže a neblednou po stlačení. Objevují se v důsledku snížení odolnosti kapilárních stěn (vrozené, imunologické, toxické, způsobené hypovitaminózou C) a poruchou destiček (trombocytopenie, trombocytopatie).

Odkazy

Související články

- Hemoragické diatézy (patologie)
- Hemoragické diatézy (pediatrie)



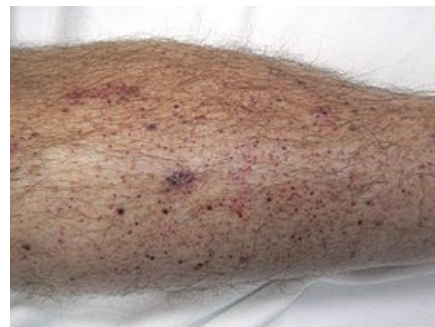

Petechie na dolní končetině u pacienta s idiopatickou trombocytopenickou purpurou