

Prekancerózy v dermatologii

- v širším slova smyslu jsou to chronické projevy různého původu, dlouhodobým drážděním se podněcuje tkáň k bujení (chronické vředy, lupus vulgaris, jizvy aj.)
- v těchto procesech a jejich okolí jsou bradavičnaté bující granulace – napodobují nádor – **pseudoepiteliomatózní hyperplázie** nebo **paratypická proliferace**
- v užším slova smyslu – samostatné klinické jednotky, z nichž se při dostatečně dlouhém trvání vyvíjí nádor častěji...

Keratoma senile

= keratosis solaris, keratosis actinica

- u starších lidí na místech vystavených slunci a zevním vlivům, projevy obvykle jako **degeneratio cutis senilis**
- dysplazie epidermis
- ostře ohraničené ložisko šedé až červené barvy, drsný povrch, kryt hyperkeratotickými šupinami, později vlhne, pak krvácí až ulceruje
- přechází v karcinom (hlavně spinocelulární)



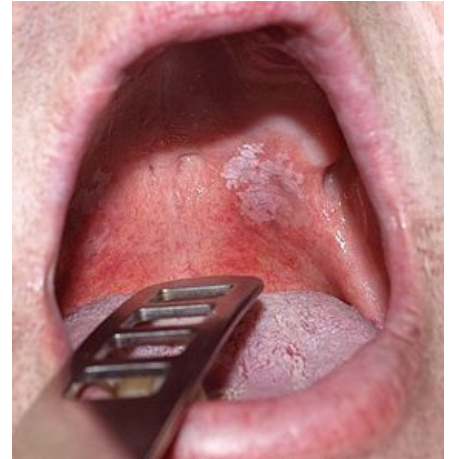

Leukoplakie na bukalní sliznici

Cornu cutaneum

- neliší se od keratomu, na povrchu vyrůstá rohovitý útvar, i několik cm, spodina se může měnit ve spinocel. karcinom

Leukoplakie

- typická prekanceróza sliznic, bělavá, opaleskující, ostře ohraničená ložiska
- později může být ložisko:
 - vyvýšené - *leukoplakia simplex*,
 - se zhrubělým až verukózním povrchem - *leukoplakia verrucosa*,
 - může erodovat - *leukoplakia erosiva*.
- vlivy vzniku - kouření, mechanické dráždění, chemické vlivy,...
- nutno odlišit lichen ruber!



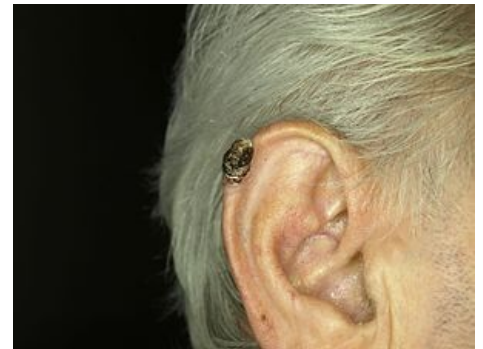

Cornu cutaneum

Lentigo maligna

- nepravidelné hnědé až černé ložisko, nepravidelná pigmentace
- pomalé zvětšování se do plochy
- hlavně obličej, muži okolo 60 let
- následek dlouholeté expozice UV záření
- zmnožení atypických melanocytů v epidermis
- riziko přechodu v maligní melanom - **lentigo maligna melanom**

Odkazy

Zdroj

- BENEŠ, Jiří. *Studijní materiály* [online]. ©2007. [cit. 12.1.2011]. <<http://jirben2.chytrak.cz/>>.
- ŠTORK, Jiří, et al. *Dermatovenerologie*. 2. vydání. Praha : Galén, 2013. 502 s. ISBN 978-80-7262-898-8.



Článek neobsahuje vše, co by měl.

Můžete se přidat k jeho autorům (https://www.wikiskripta.eu/index.php?title=Prekancer%C3%B3zy_v_dermatologii&action=history) a jej.

O vhodných změnách se lze poradit v diskusi.