

Syndrom infekční mononukleózy

Syndrom infekční mononukleózy je onemocnění klinicky **velmi podobné infekční mononukleóze**, ale nespĺňuje všechna laboratorní kritéria a chybí heterofilní protilátky. Klinicky se projevuje jako krční lymfadenopatie a dalšími symptomy, které jsou méně časté (nález v krku, hepatosplenomegalie).

Toto onemocnění způsobuje

- lidský CMV,
- vzácně pak HIV, virus rubeoly, adenoviry, *Toxoplasma gondii*, HHV-6 a HHV-7.

Zdroj, přenos a inkubační doba se **liši podle původce**. Diagnózu určíme na základě lymfadenopatie, atypických lymfocytů, zvýšení aminotransferáz v krvi bez nárůstu laktát-dehydrogenázy a sérologického průkazu původce. Prognóza je dobrá, léčíme symptomy (tělesný klid a jaterní dieta).^[1]



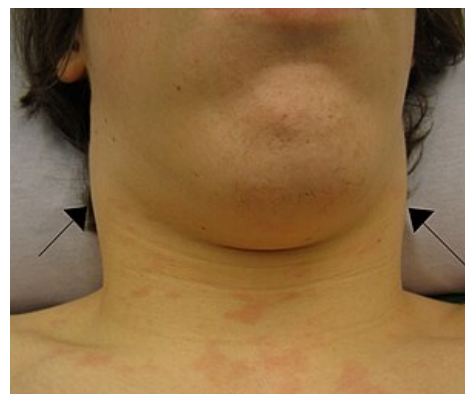

Krční lymfadenopatie u infekční mononukleózy (označeno šipkami)

⚠ Rozlišení etiologických agens není příliš významné s výjimkou rozpoznání **primoinfekce HIV**, které má zásadní důležitost pro pacienta a jeho okolí.

Srovnání infekční mononukleózy a syndromu IM

| KRITÉRIUM | Infekční mononukleóza | Syndrom infekční mononukleózy |
|------------------------|-----------------------------|---------------------------------------|
| Původce | EBV (virus Epstein-Barrové) | CMV , HIV, rubeola, toxoplasma |
| Lymfadenopatie | ✓ | ✓ |
| Atypické lymfocyty | ✓ | ✓ |
| Aminotransferázy | zvýšené | zvýšené |
| Laktátdehydrogenáza | zvýšená | norma |
| Heterofilní protilátky | zvýšené | × |
| Hepatální syndrom | ✓ | může být |
| Nález v krku | ✓ | může být |

Odkazy

Externí odkazy

- Infekční mononukleóza (článek z časopisu Pediatrie pro praxi) (<http://www.pediatricpropraxi.cz/pdfs/ped/2005/05/05.pdf>)

Reference

1. ROZSYPAL, Hanuš. *Základy infekčního lékařství*. 1. vydání. Praha : Karolinum, 2015. 566 s. ISBN 978-80-246-2932-2.

Zdroj

- ROZSYPAL, Hanuš. *Základy infekčního lékařství*. 1. vydání. Praha : Karolinum, 2015. 566 s. ISBN 978-80-246-2932-2.