

Synostosis radioulnaris congenita



Synostosis radioulnaris congenita náleží mezi atrofické vrozené vady horních končetin.^[1]

Definice a klinický obraz

- vrozený srůst proximálního konce radia a ulny, u některých typů spojený s luxací hlavičky radia
- supinace není možná nebo je značně omezená^[1]

Terapie

- operační terapie nemá dobré výsledky, nedoporučuje se^[1]

Odkazy

Použitá literatura

1. KOUDELA, K., et al. *Ortopedie*. 1. vydání. Praha : Karolinum, 2004. ISBN 80-246-0654-2.



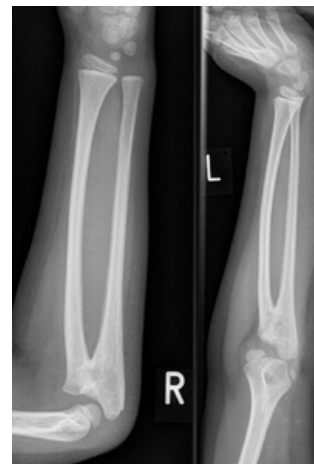

Vrozená radioulnární synostóza